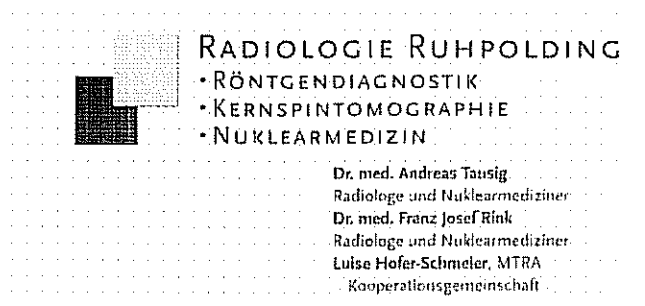




Radiologie Rühpolding • Hauptstraße 24 • 83324 Rühpolding

Stat. 1 Krankenhaus Vinzentinum
Hauptstr. 24

83324 Rühpolding

10. Mai 2007

Sehr geehrte(r) Frau Kollegin / Herr Kollege der Stat. 1 Krankenhaus Vinzentinum,
vielen Dank für die freundliche Überweisung Ihres Patienten **Armin Hohenadler**,
geb. 26.01.1972 zur Untersuchung am **10.05.2007**.

Klinische Angaben / Rechtfertigende Indikation:

Schmerzen im Fuß seit 30.04.2007

Durchgeführte Untersuchung:

MRT des Sprunggelenks in axialer, koronarer und sagittaler Schichtführung mit T1-, PD- und T2-gewichteten Sequenzen einschließlich Fettsuppression vom 10. Mai 2007

Befund:

Im Kalkaneus links finden sich mehrere inkomplette Frakturlinien, die von der Ferse zum Sinus tarsi sowie zur caudalen Oberfläche führen. Geringes Ödem im Kalkaneus. Zudem zeigt sich etwas Flüssigkeit in der Bursa subachillea.
Regelrechte Stellung und Artikulation im oberen Sprunggelenk ohne Anhalt für einen osteochondralen Schaden. Die Außenbänder sowie der Deltabandapparat erscheinen intakt.

Beurteilung:

Bild wie bei inkompletter Stressfraktur oder Insuffizienzfraktur des Calcaneus links.

Mit freundlichen Grüßen

(Dr. med. Andreas Tausig)